

INTERPLAST FRANCE

SÉNÉGAL

Hôpital de Thiadiaye

Du 4 au 13 février 2012

Chirurgie plastique et reconstructrice dans le Sine Saloum

Cette mission de chirurgie plastique et reconstructrice dans le Sine Saloum, du 4 au 13 février 2012, est la seconde mission d'Interplast-France organisée à l'hôpital de Thiadiaye au Sénégal dans le cadre d'un partenariat initié en 2009 avec l'Association pour le Tourisme Durable et Solidaire dans le Sine Saloum ATD3S.

Forte de son solide réseau local, l'association ATD3S a pris en charge l'aspect logistique et l'ONG Interplast-France l'aspect médical et chirurgical.

Une première mission préparatoire a été organisée avec succès en février 2011. Elle a permis d'effectuer 20 consultations et 15 interventions chirurgicales.

Le Sine Saloum

Le delta du Sine Saloum est une région d'eau saumâtre, entre terre et mer, située aux confluents des fleuves Sine et Saloum. Il est constitué de centaines d'îles recouvertes de mangrove, de palétuviers, de baobabs et de fromagers.

Il est difficilement accessible par route ou par piste et les transports se font principalement en pirogue.

C'est la région des Sérères, troisième ethnie en nombre au Sénégal après les Wolofs et les Peuls.

Les habitants vivent principalement de la pêche artisanale et de l'agriculture (arachides).



Delta du
Sine-Saloum

Aucune SIM

13:13

Recherche

Itinéraire

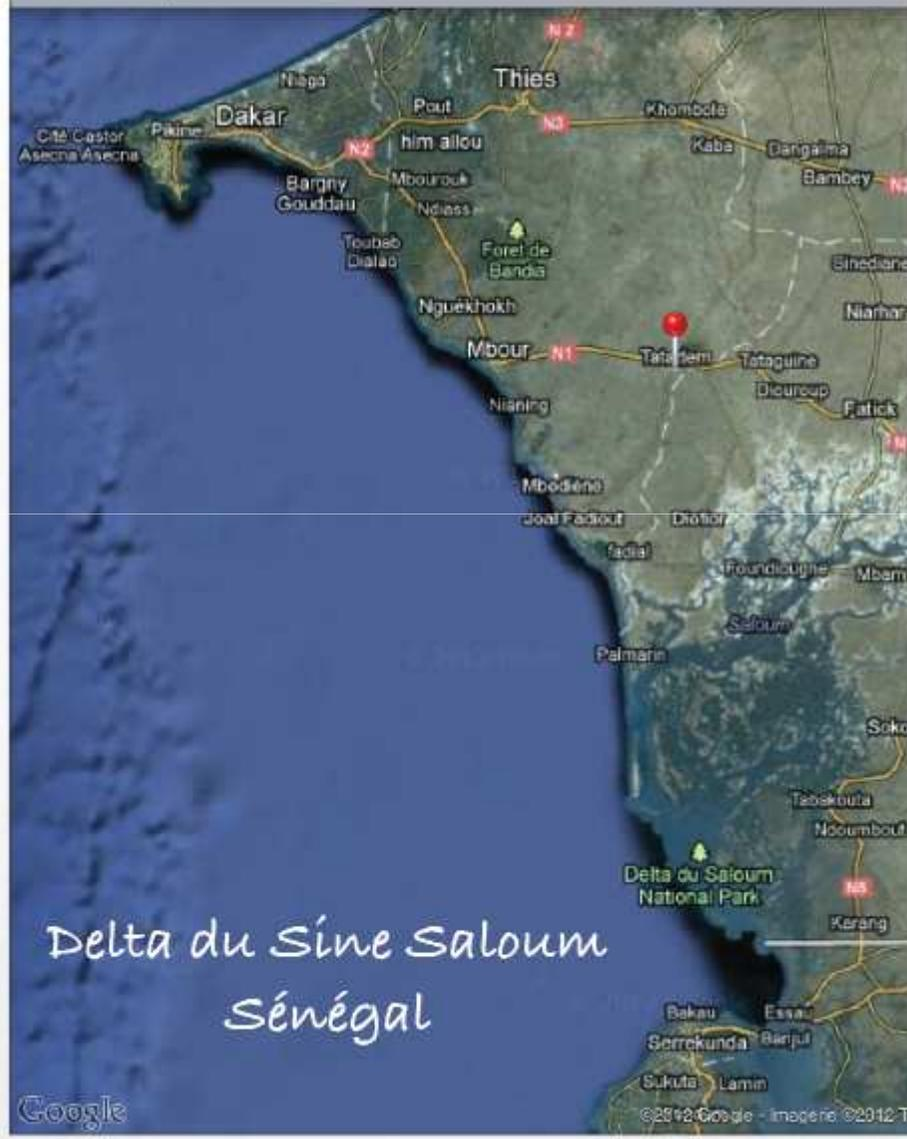

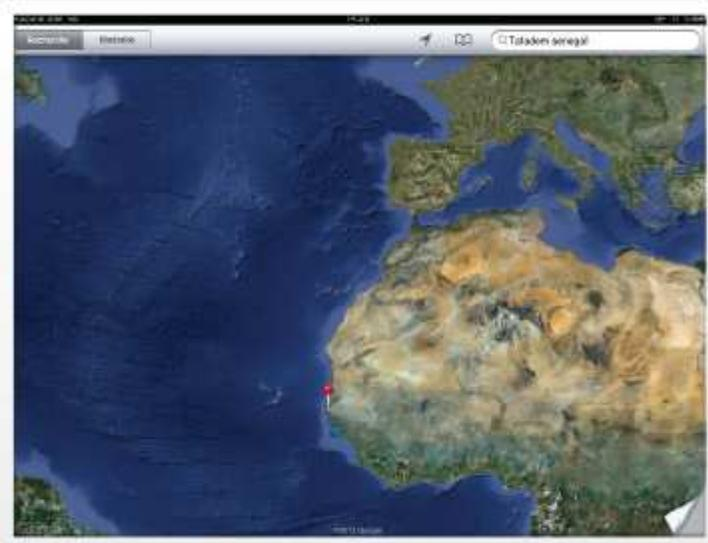

Delta du Sine Saloum
Sénégal

Google

©2012 Google - Images ©2012 TerraMetrics

The Gam



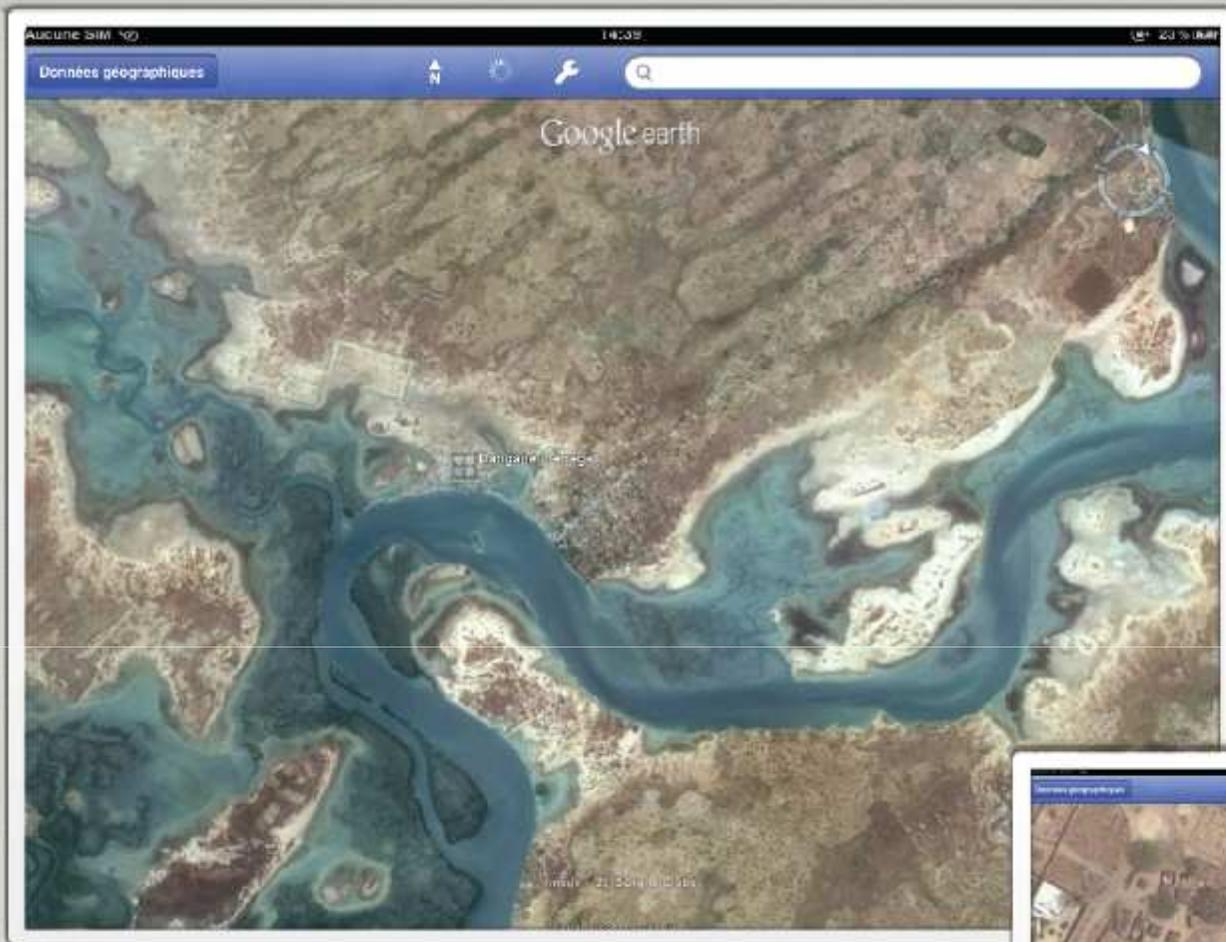

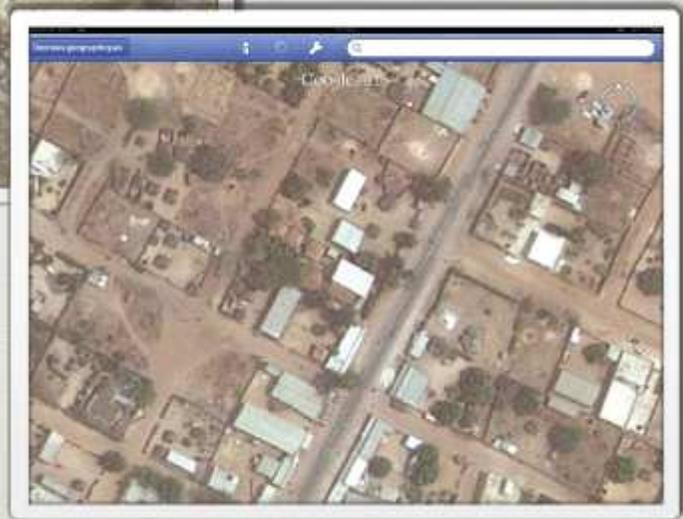

N' Dangane campement



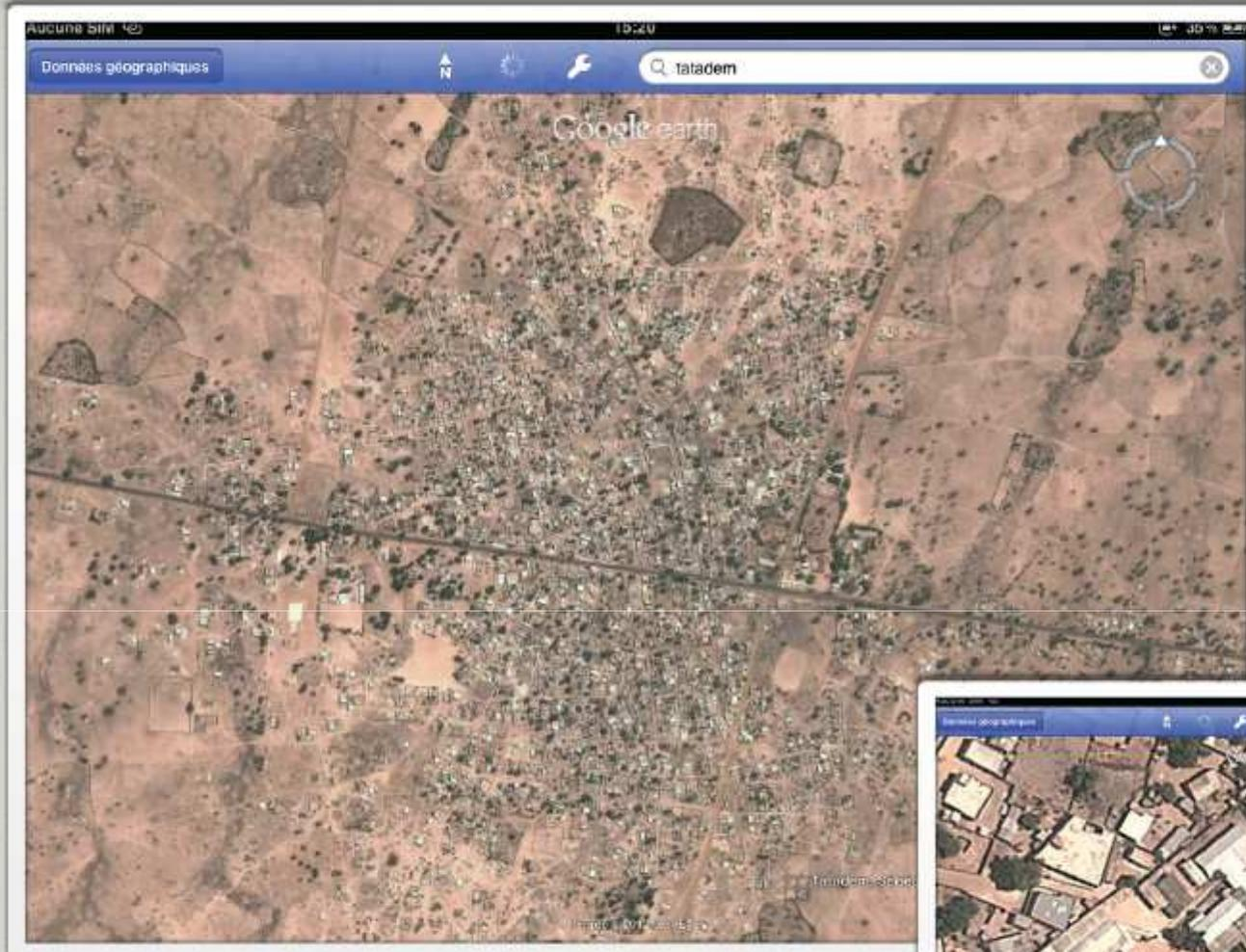

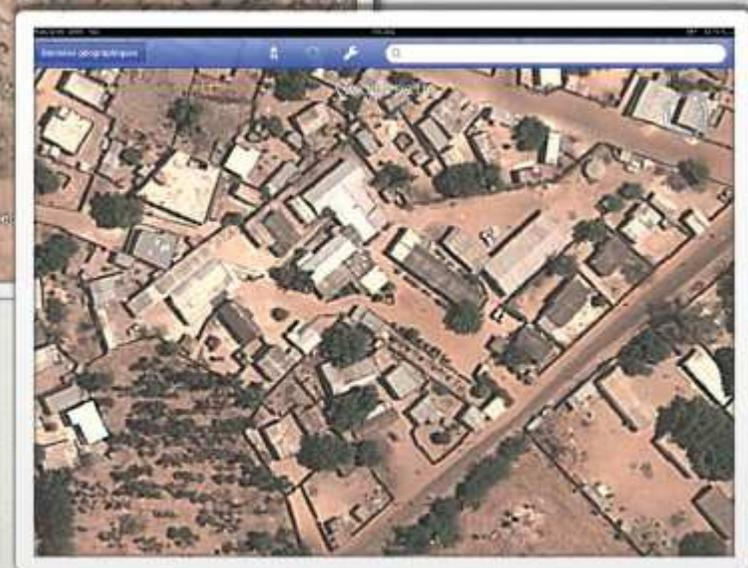

Hôpital de Thiadiaye (Tatadem)

Equipe chirurgicale Interplast-France

- Dr Bernard SCHUHMACHER, chirurgien plasticien, Bordeaux
- Dr Patrick ANTOINE, médecin anesthésiste, Royan
- Me Dalila FOUGERIT, infirmière de bloc opératoire, Royan
- Me Christèle CHAT, infirmière de salle de réveil, Royan



Bernard Schuhmacher



Christèle Chat



Dalila Fougerit



Patrick Antoine

Equipe logistique association ATD3S

- Jean-Pierre Mariot, président d'ATD3S
- Françoise Maussion, secrétaire d'ATD3S, infirmière
- Céline Guillaume, chargée de l'intendance
- Abé Bernard, interprète coordinateur
- Thiune, chauffeur et piroguier





Hôpital de Thiadiaye

Hopital de Thiadiaye

- Dr Bami , directrice
- Marthe Tiam, infirmière de bloc opératoire
- Teyre Faye, aide soignant au bloc opératoire
- Modou Diop, aide soignant au bloc opératoire

Préparation de la mission

ATD3S, implantée depuis 2005 à N'Dangane à 40km au sud de Thiadiaye dans le Sine Saloum, assure avant la venue de l'équipe chirurgicale la préparation de la mission :

- recrutement et sélection des patients en lien avec Interplast-France
- contacts avec les autorités administratives et médicales locales
- choix des dispensaires et des hôpitaux susceptibles d'accueillir la mission
- obtention des autorisations ministérielles

Logistique de la mission

Pendant le déroulement de la mission, ATD3S est chargée de la logistique :

- accueil à Dakar et aide aux formalités de douanes
- transport de l'équipe chirurgicale et du matériel médical à l'hôpital de Thiadiaye
- hébergement à N' Dangané Campement
- approvisionnement en oxygène du bloc opératoire et de la salle de réveil

Quelques chiffres

- 220 kg de matériel et de consommables
- 76 consultations
- 35 interventions dont 20 sous anesthésie générale et 15 sous anesthésie loco-régionale
- 18 enfants pour 17 adultes
- fourchette des âges des patients opérés : 1 jour - 70 ans

Détail des interventions réalisées

Noma	1
Fentes labio-palatines	6
Séquelles de brûlures	5
Exérèse de tumeurs	14
Polydactylie	3
Autres (abcés, etc.)	6



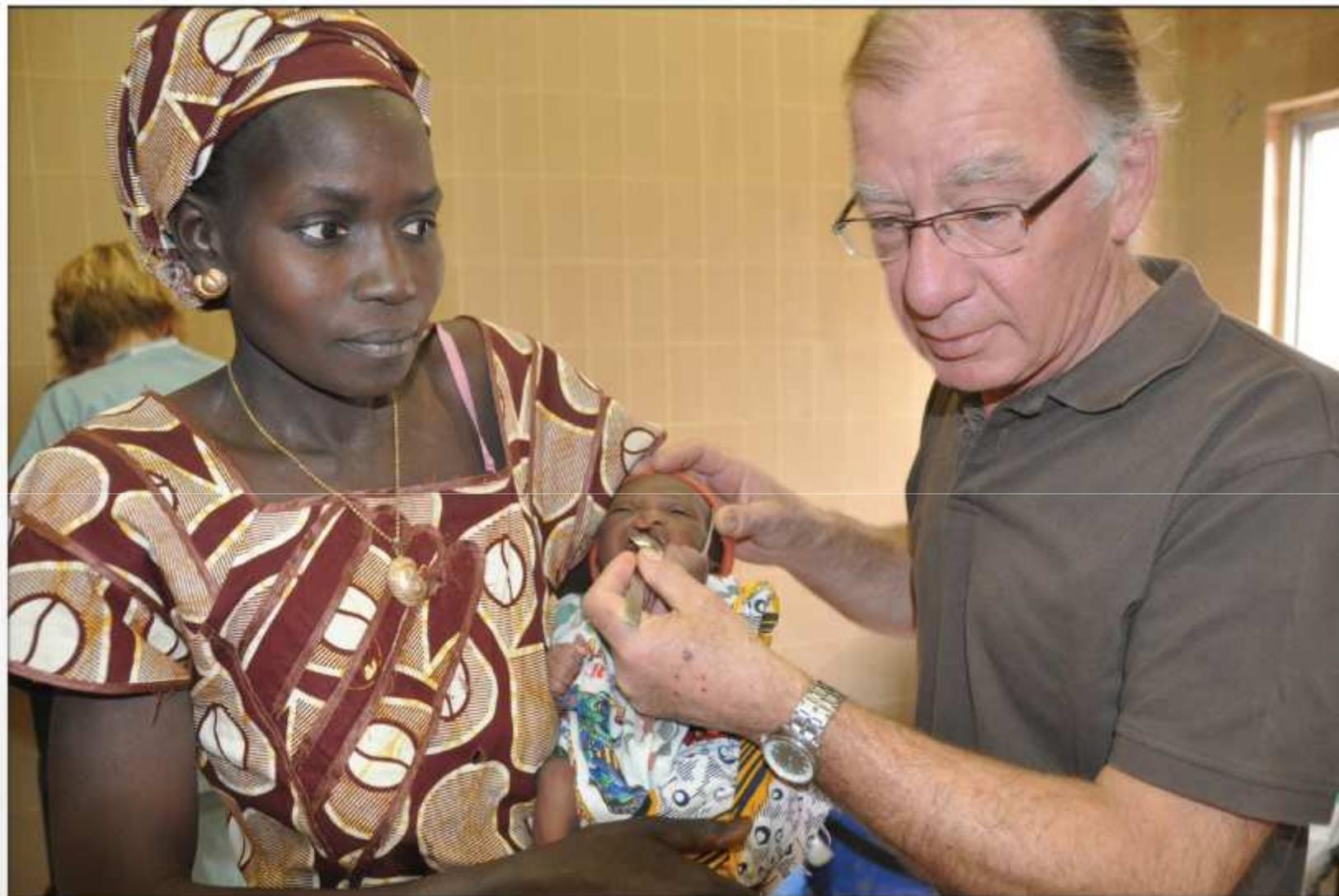

Bernard en consultation examinant un bébé âgé de 1 mois



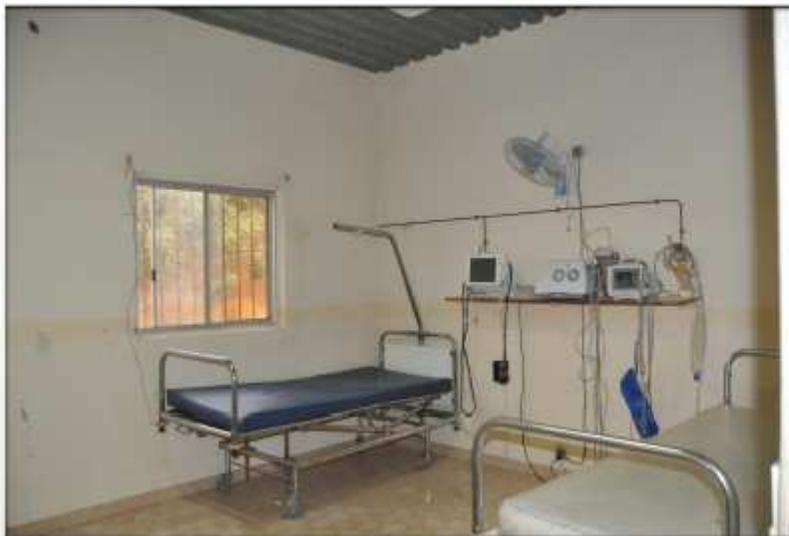

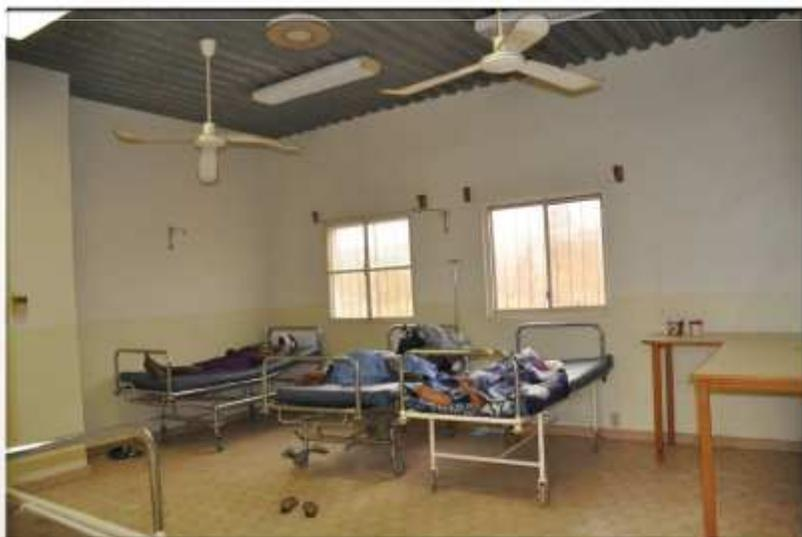

Françoise surprise en plein travail!



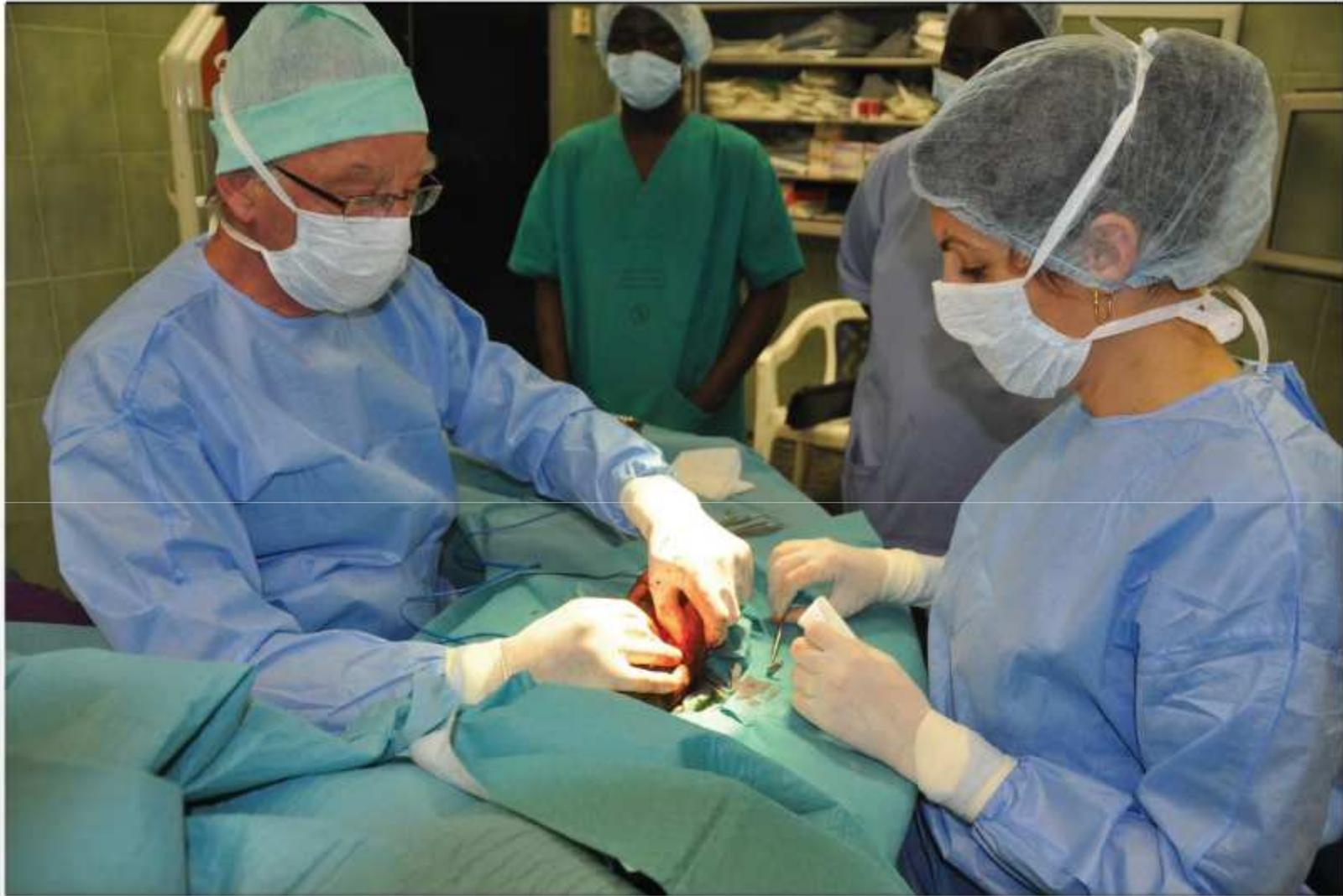

Bernard et Dalila au bloc opératoire



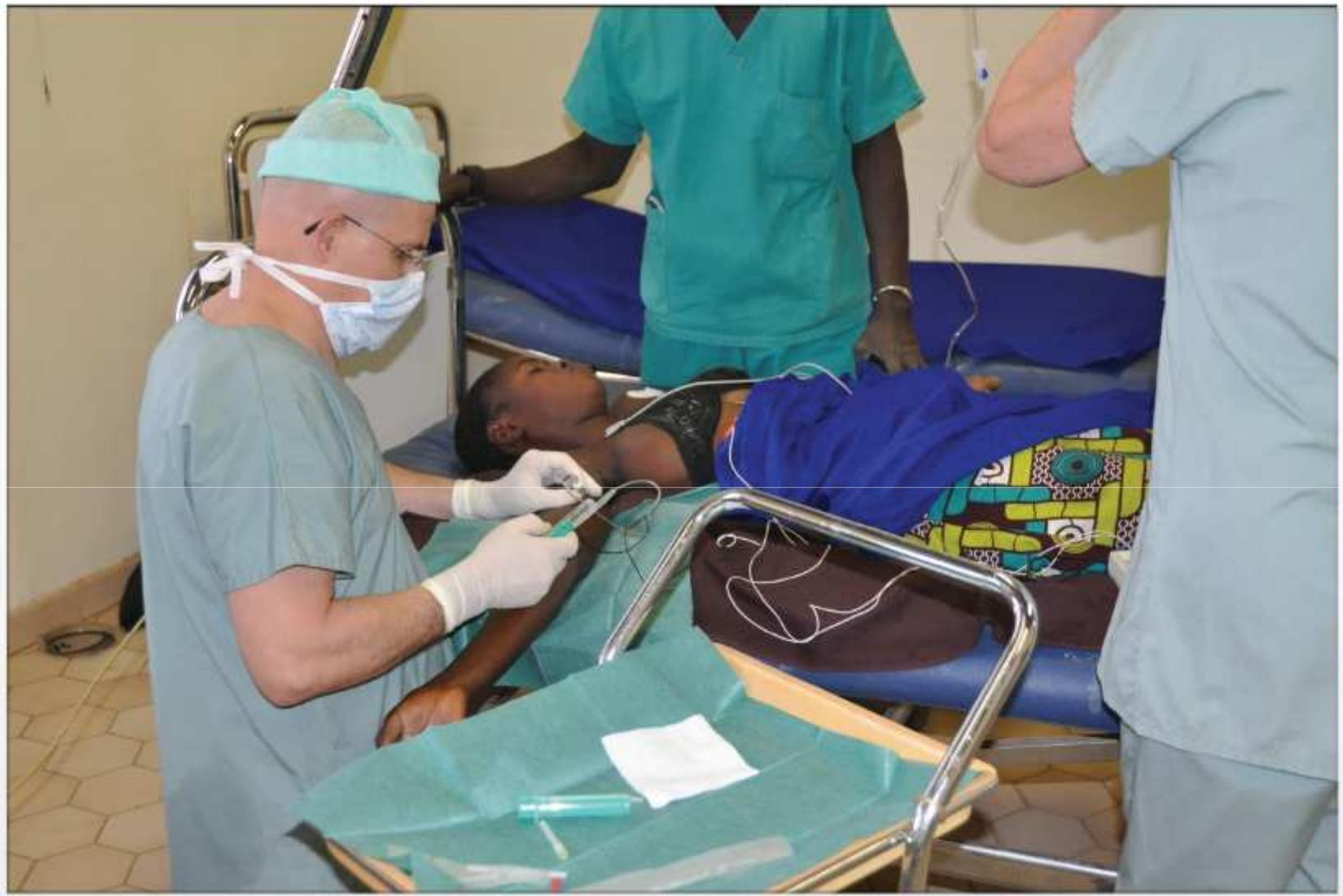

Patrick pratiquant une anesthésie loco-régionale

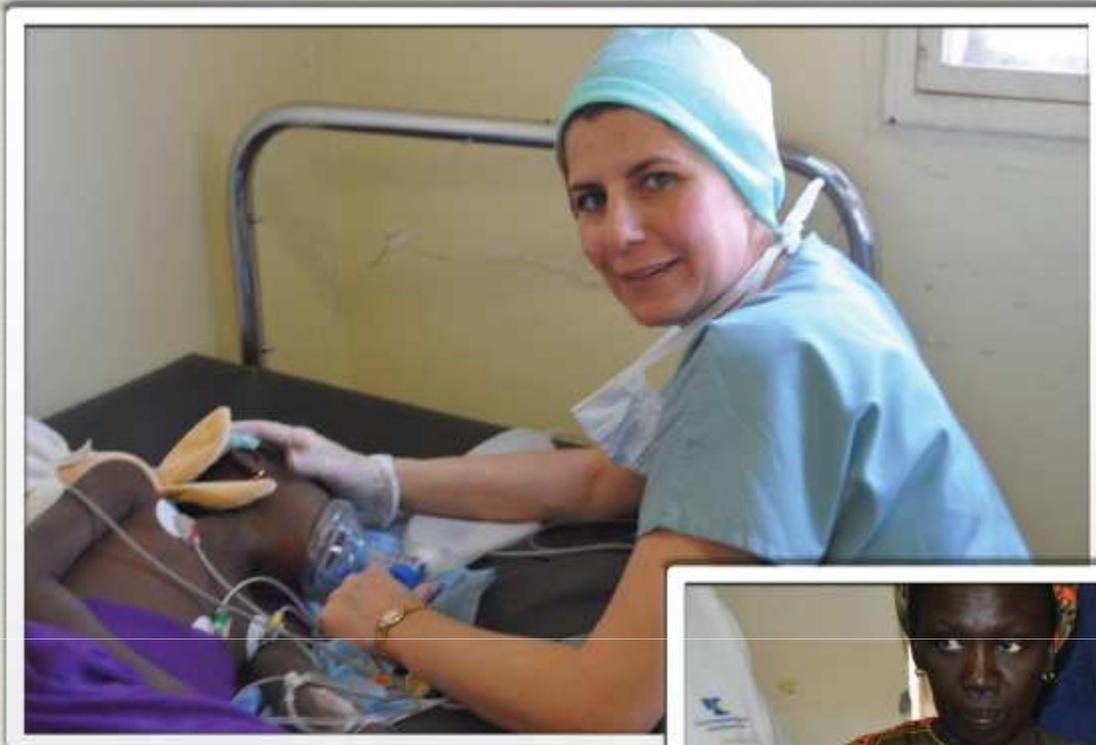

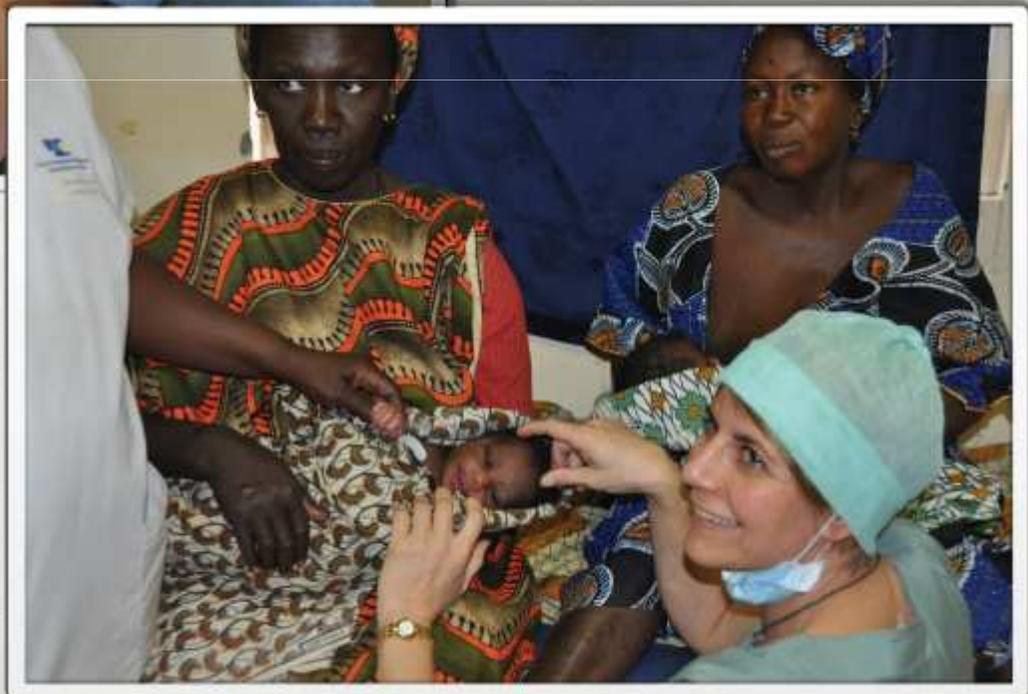

Christèle en salle de réveil



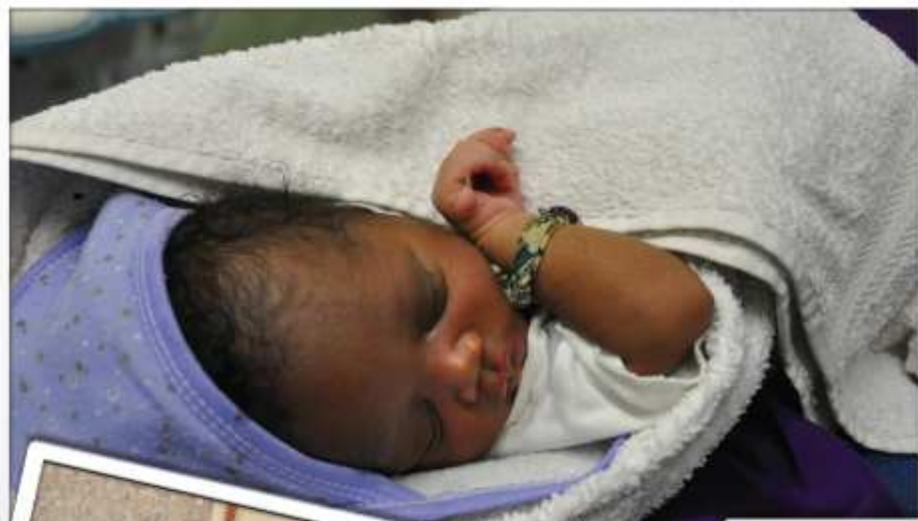

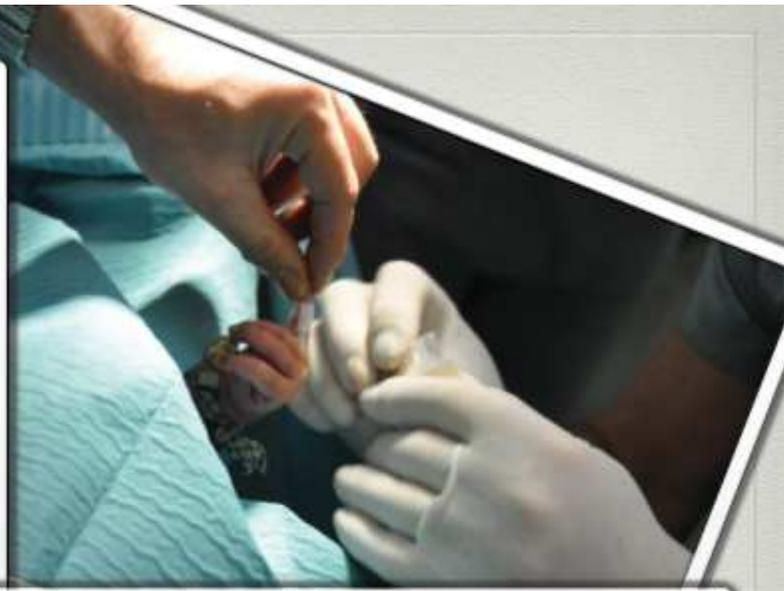

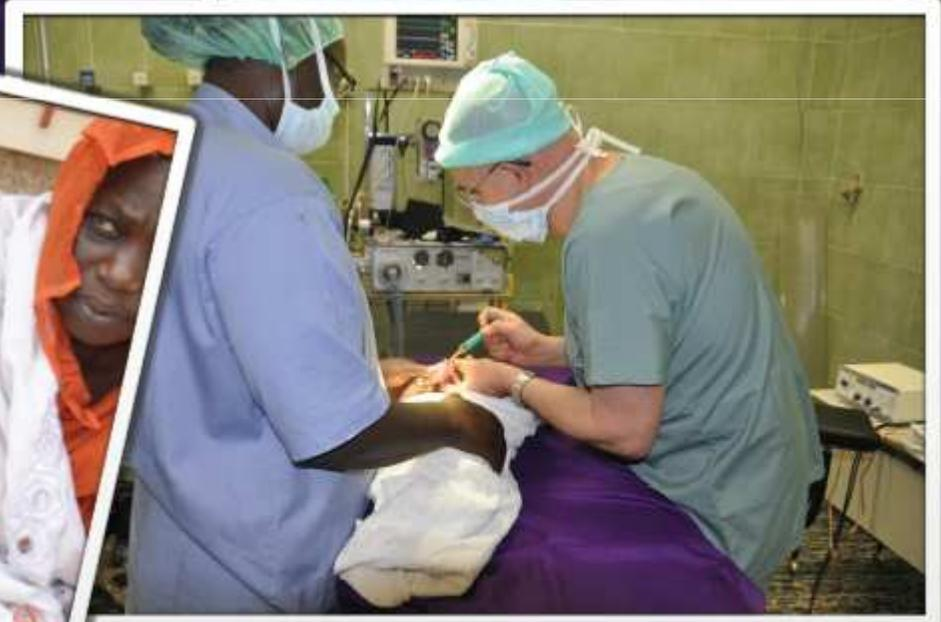

Mohamed : Notre premier.

et plus jeune patient... 1 jour!



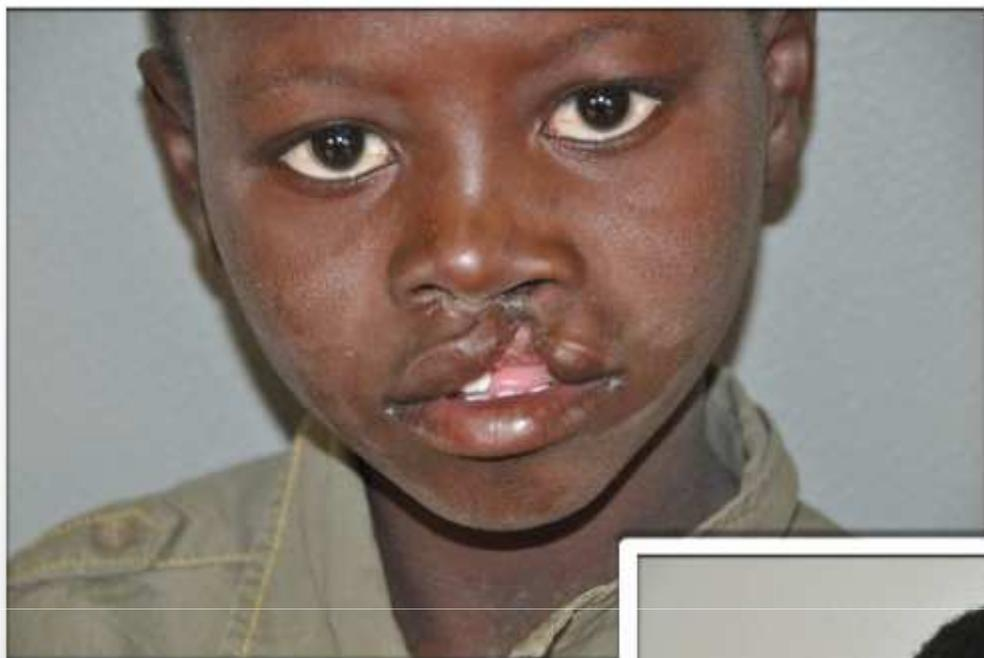

Birane
7 ans
avant après





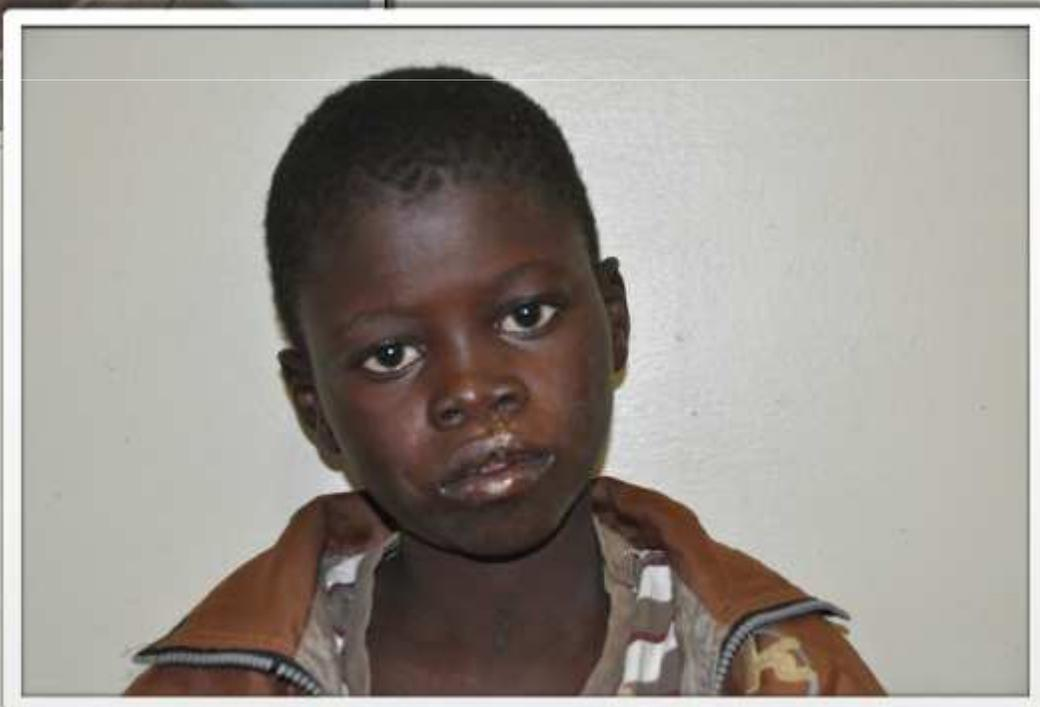

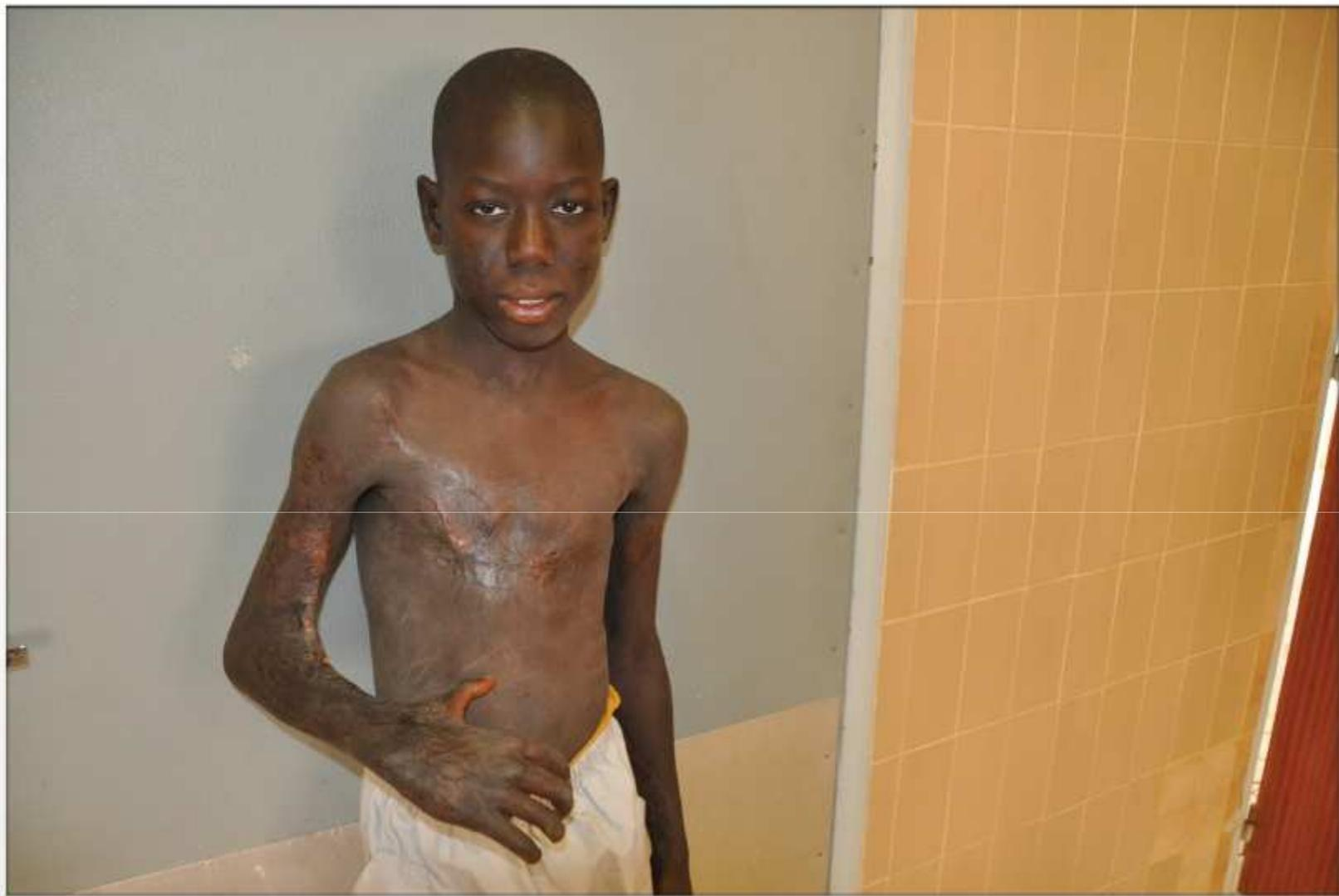

Arowna, 12 ans, présentant des séquelles de brûlures



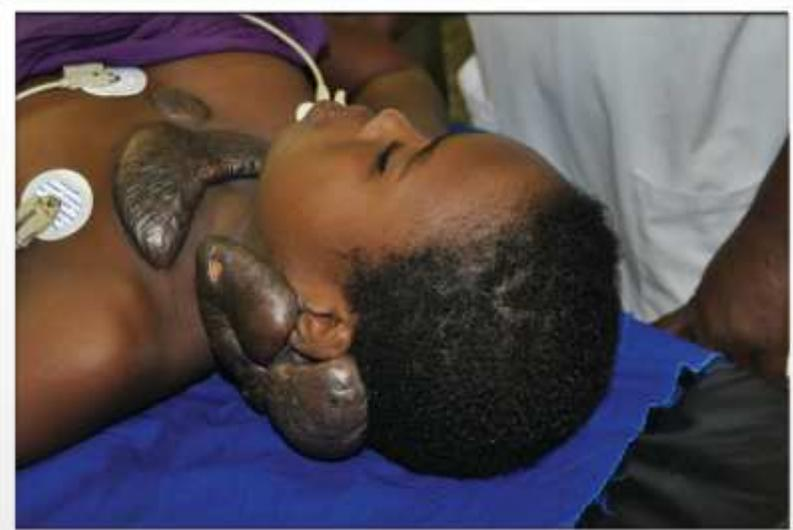

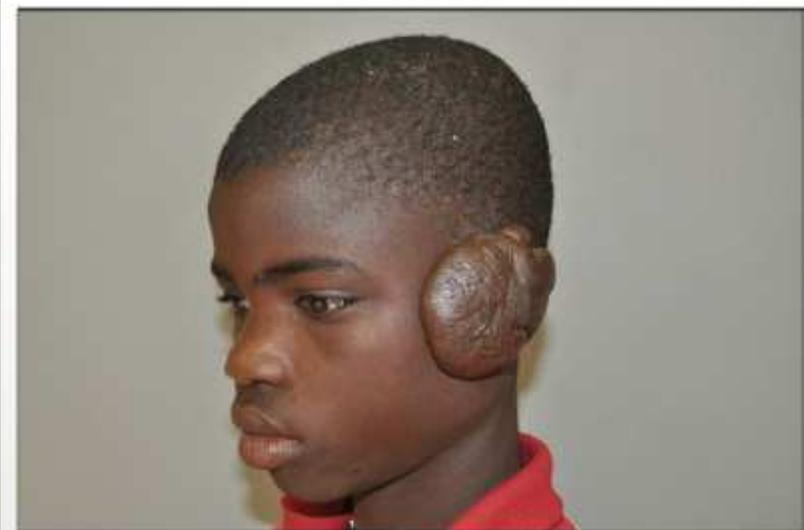

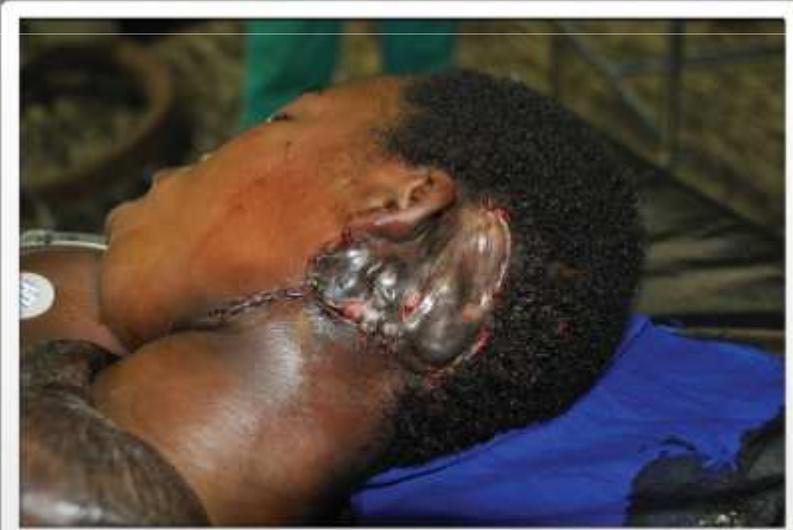

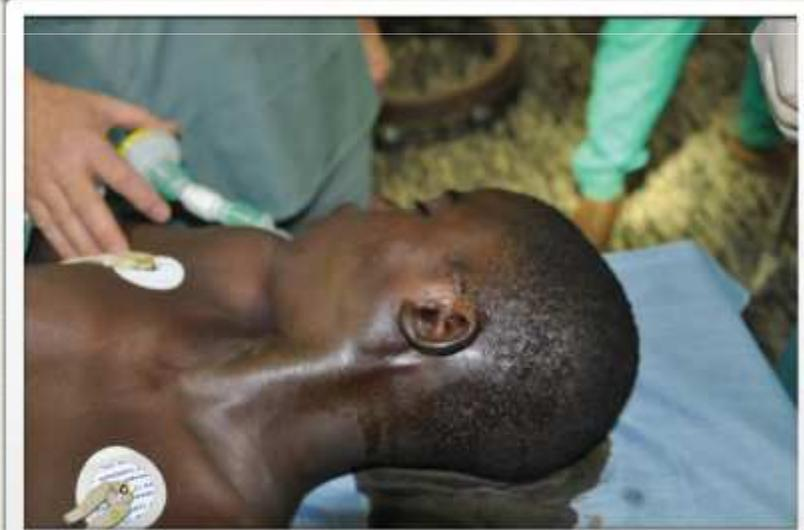

Ablation de cicatrices chéloïdes : avant - après



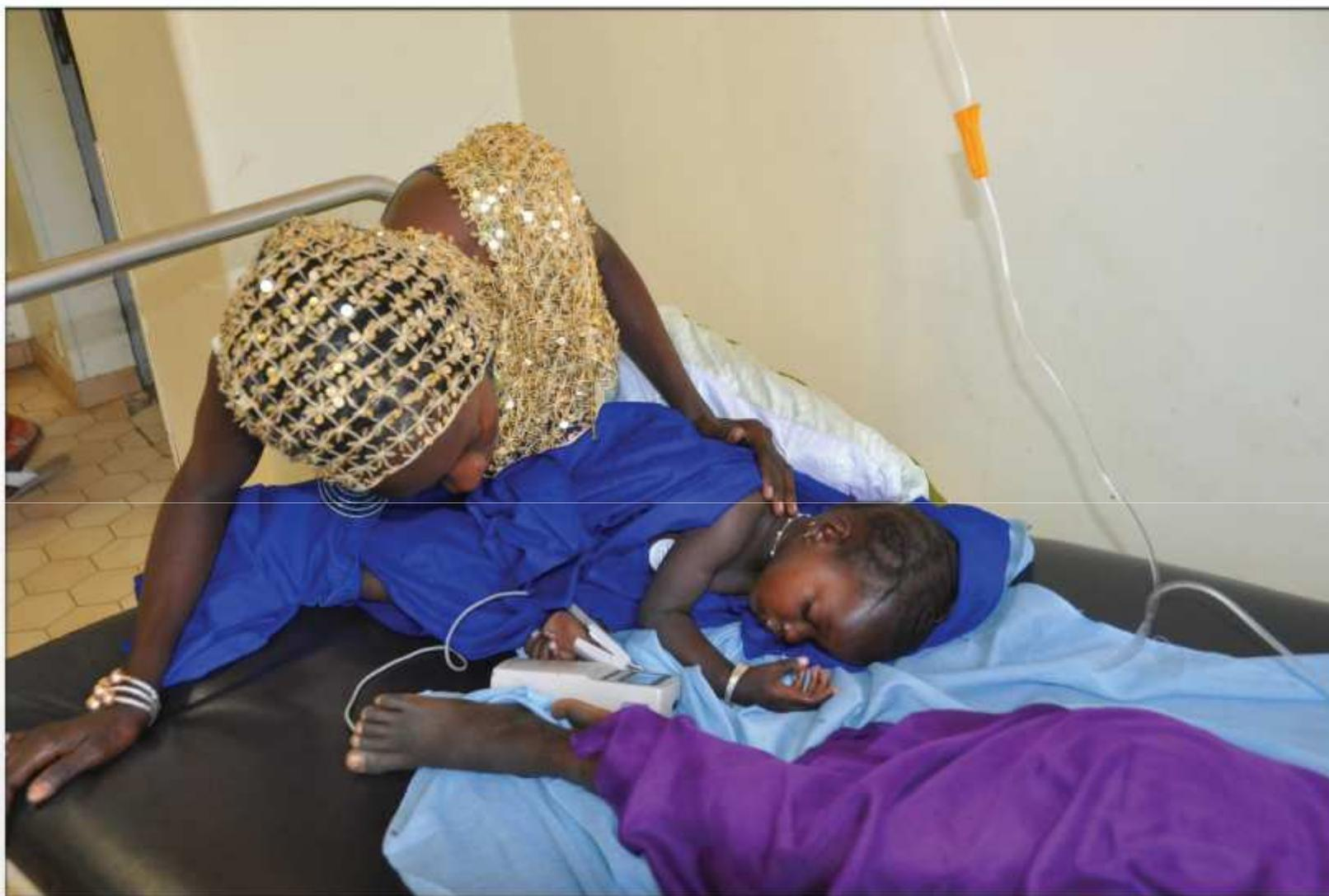

Diaphé, 18 mois en salle de réveil avec sa maman vérifiant le travail du chirurgien!



Jean-Pierre et Céline avec les parents de Diaphé



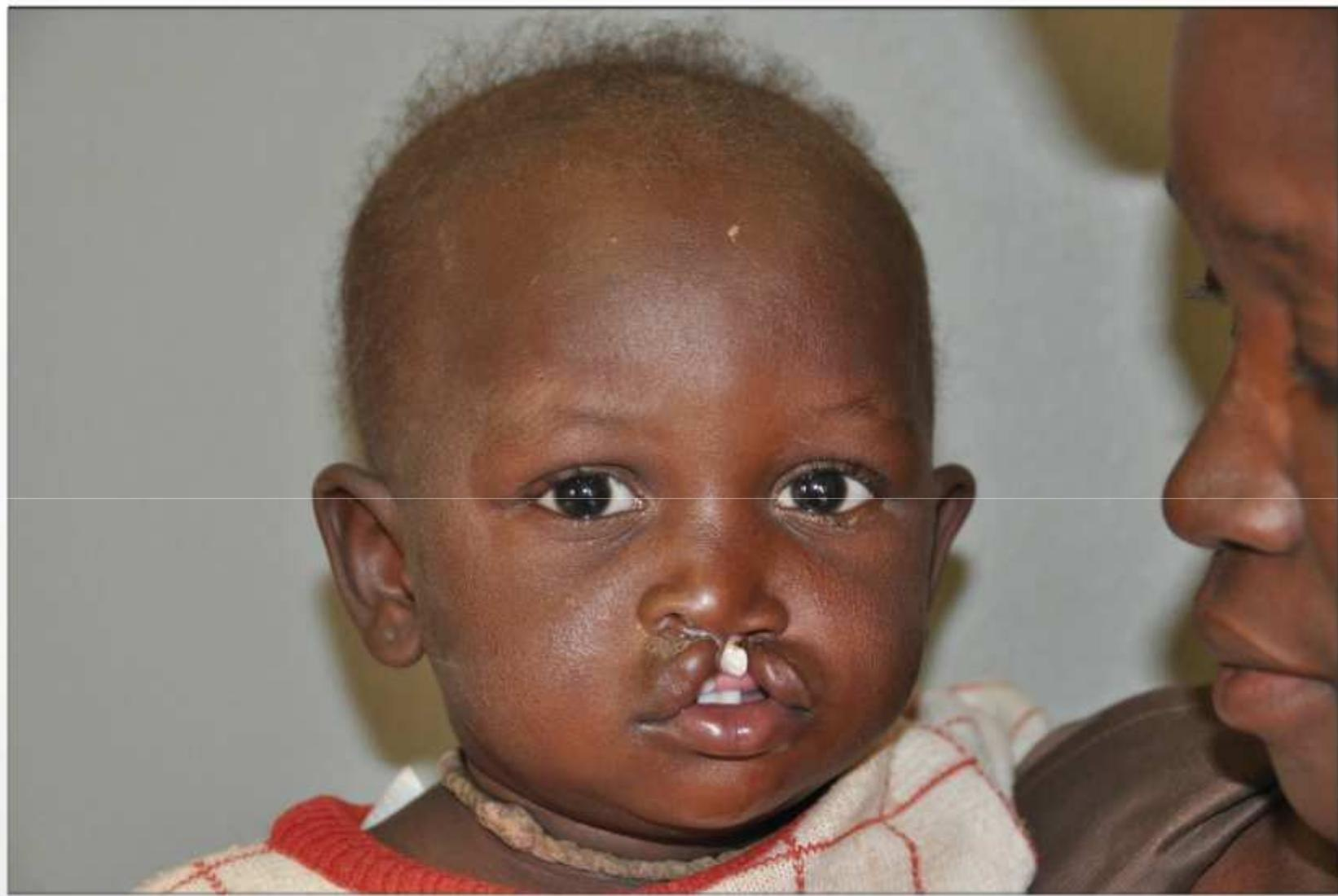

Daba, 16 mois, trop jeune. Ce sera pour la prochaine mission...

Contacts Interplast-France

Dr Patrick KNIPPER, président
email@docteur-knipper.com
01 45 51 47 47

Dr Christophe CARRÉ, secrétaire
interplast.france@gmail.com

Dr Patrick ANTOINE, trésorier
interplast.france@gmail.com
05 46 22 24 50



Patrick Khipper



Christophe Carré



Patrick Antoine

Le site d'INTERPLAST-FRANCE



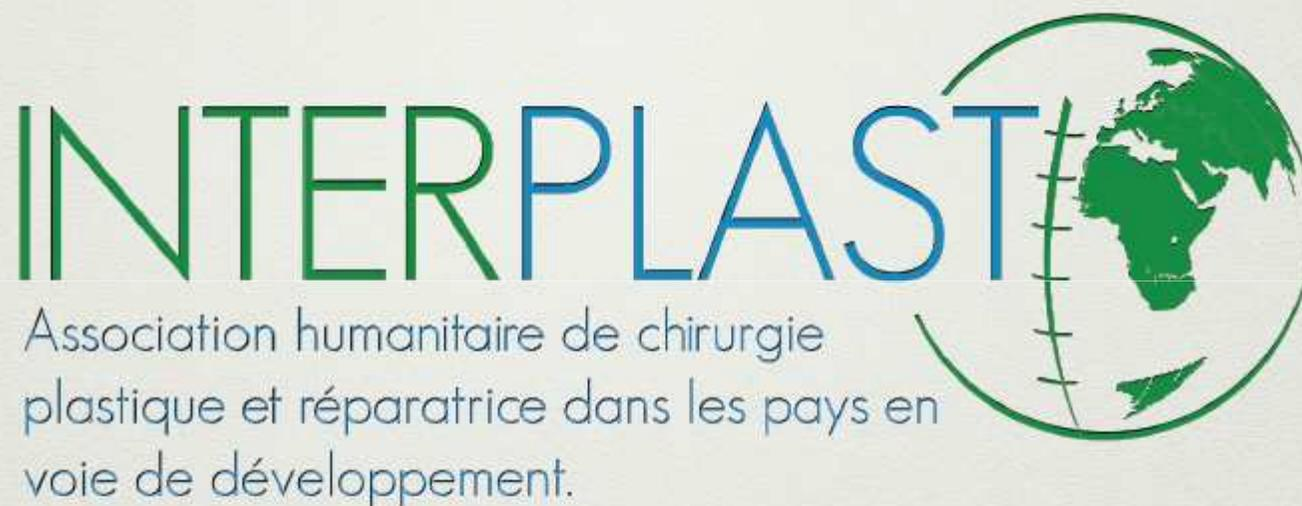

www.interplast-france.net

Merci d'adresser vos dons
déductibles du revenu imposable à hauteur de 66%

. Par chèque libellé à l'ordre d'INTERPLAST-FRANCE

au

Dr Patrick ANTOINE

Clinique Pasteur

222, route de Rochefort

17200 ROYAN

. Par virement bancaire à la Société Générale

ASS INTERPLAST FRANCE

IBAN FR76 30003 00543 00050003297 76

BIC SOGEFRPP

Le site d'ATD3S



www.atd3s.jimdo.com